

Fracture-luxation de l'IPP

Christian Dumontier

Cas clinique

- Femme, 45 ans, travail de bureau
- Droitière
- Chute sur son annulaire droit

4



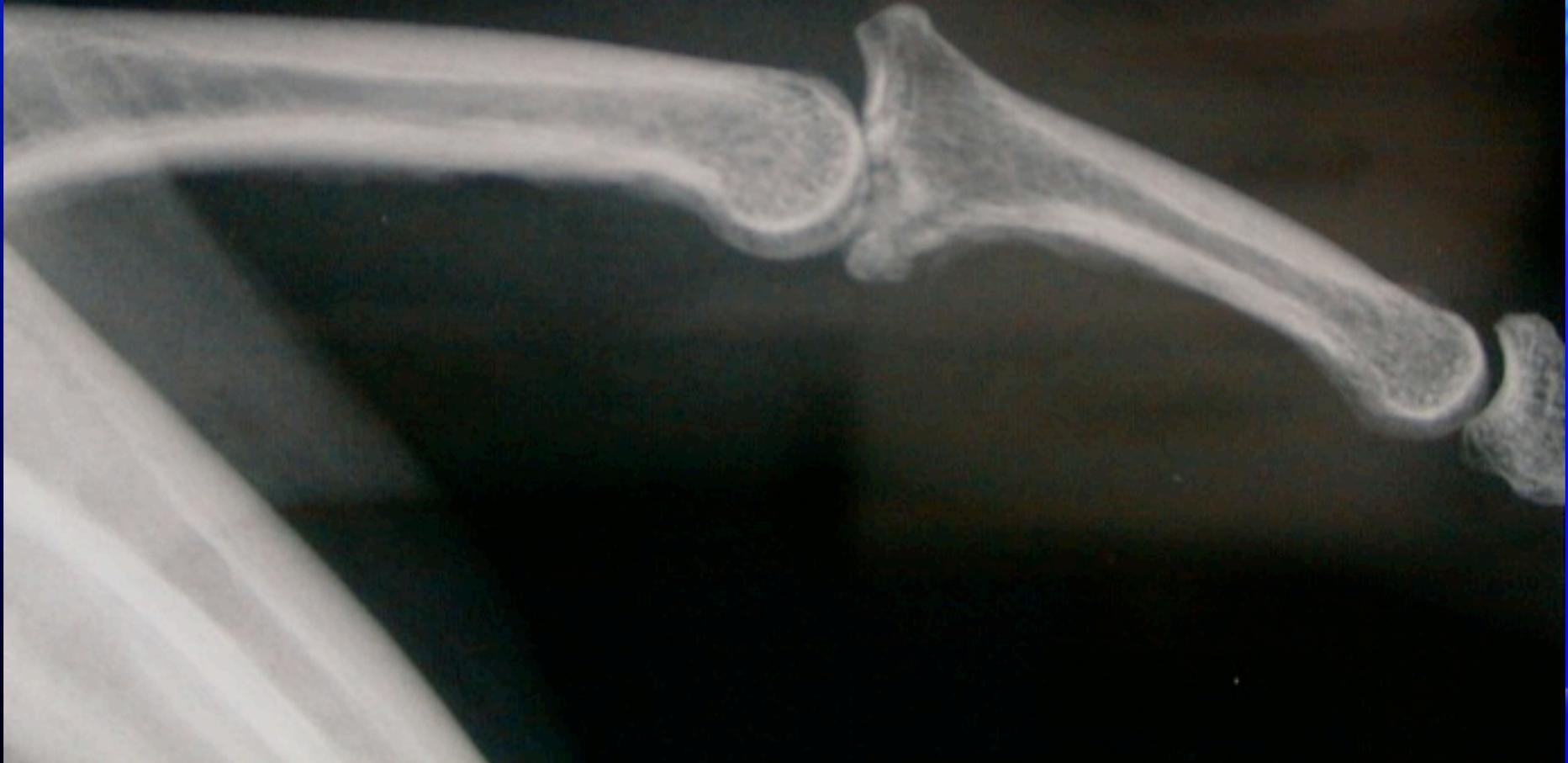

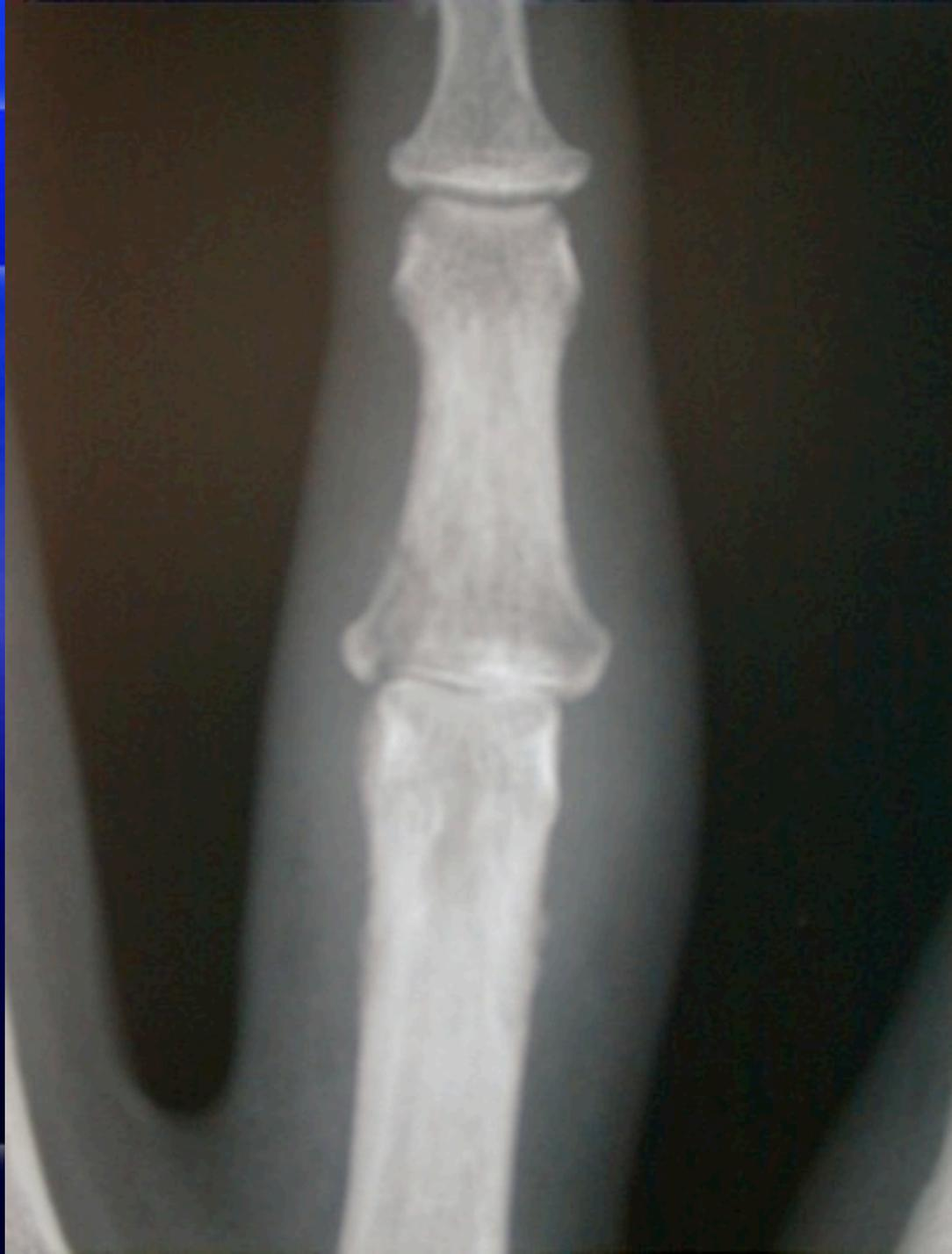

Discussion

- Quel type de fracture ?
- Quel traitement proposé et sur quels arguments
 - Taille et qualité du fragment
 - Pourcentage de la surface articulaire fracturée

Les traitements possibles

- Abstention
- Tentative de réduction en portant le doigt en flexion, puis mobilisation à partir de cette position en diminuant peu à peu la flexion
- Arthrorise dorsale par broche après réduction en flexion
- Traction dynamique (banjo, Suzuki,...)
- Réduction chirurgicale
- Combinaison de traitements

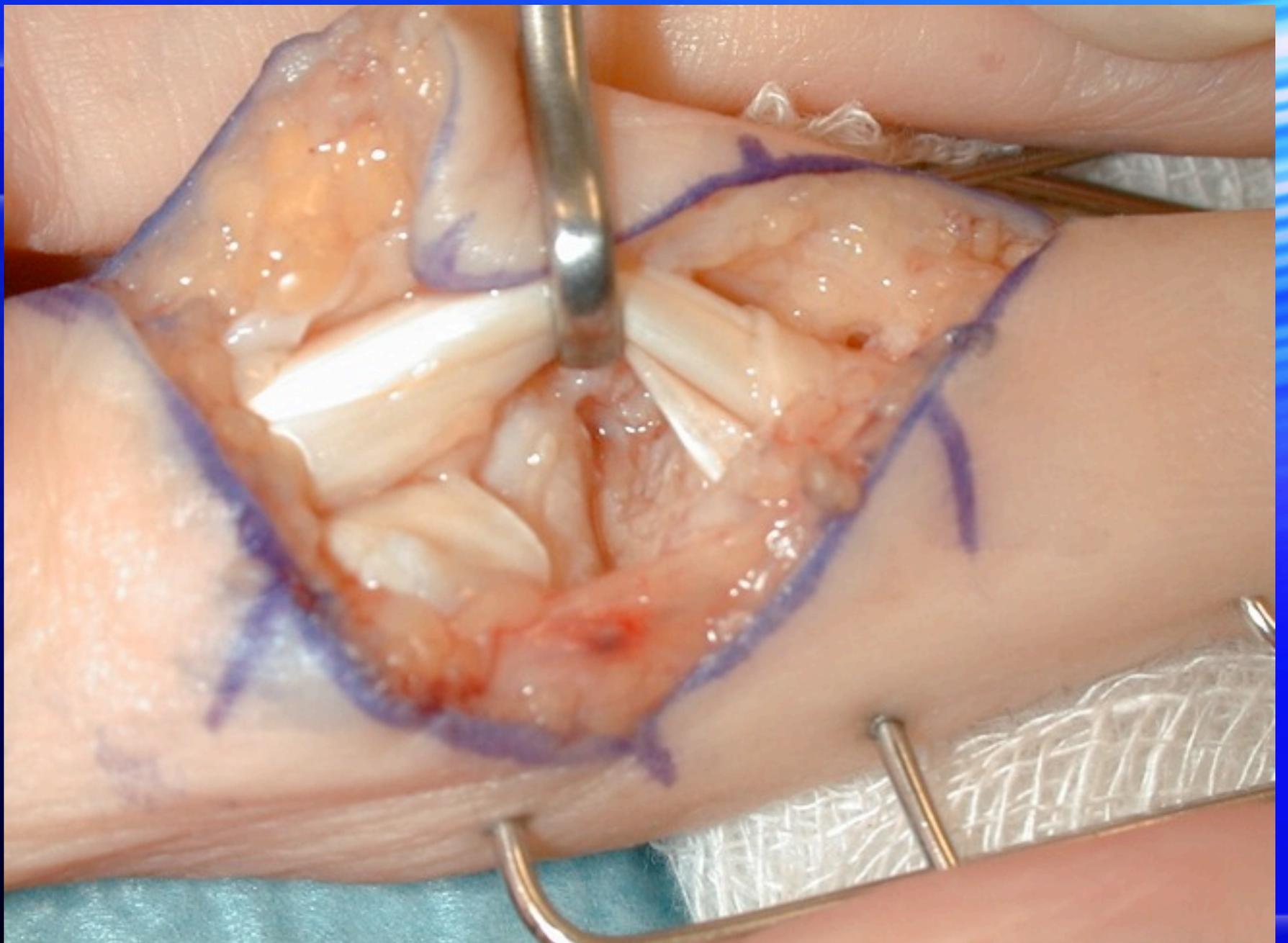

✓+



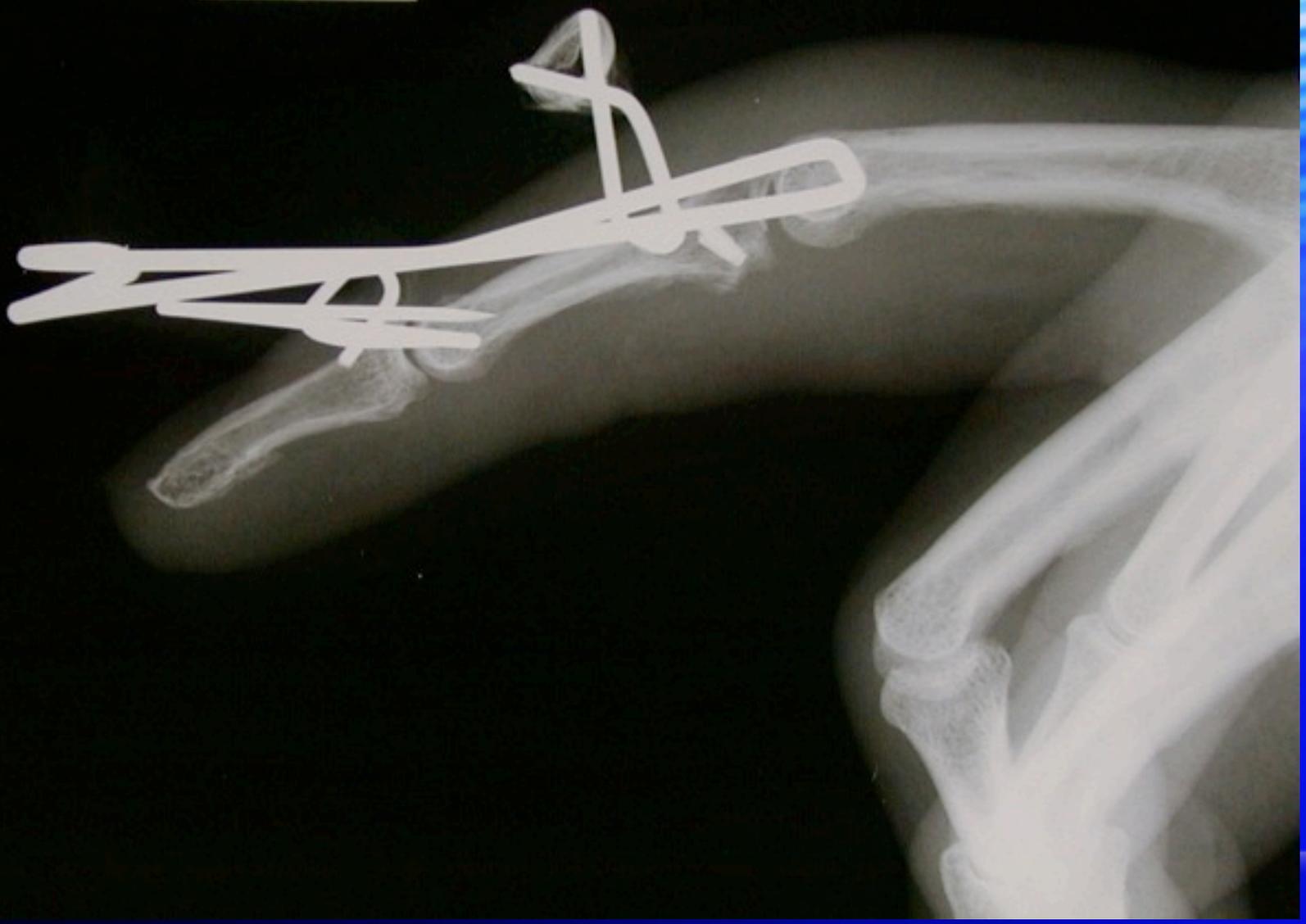

MICRONISION







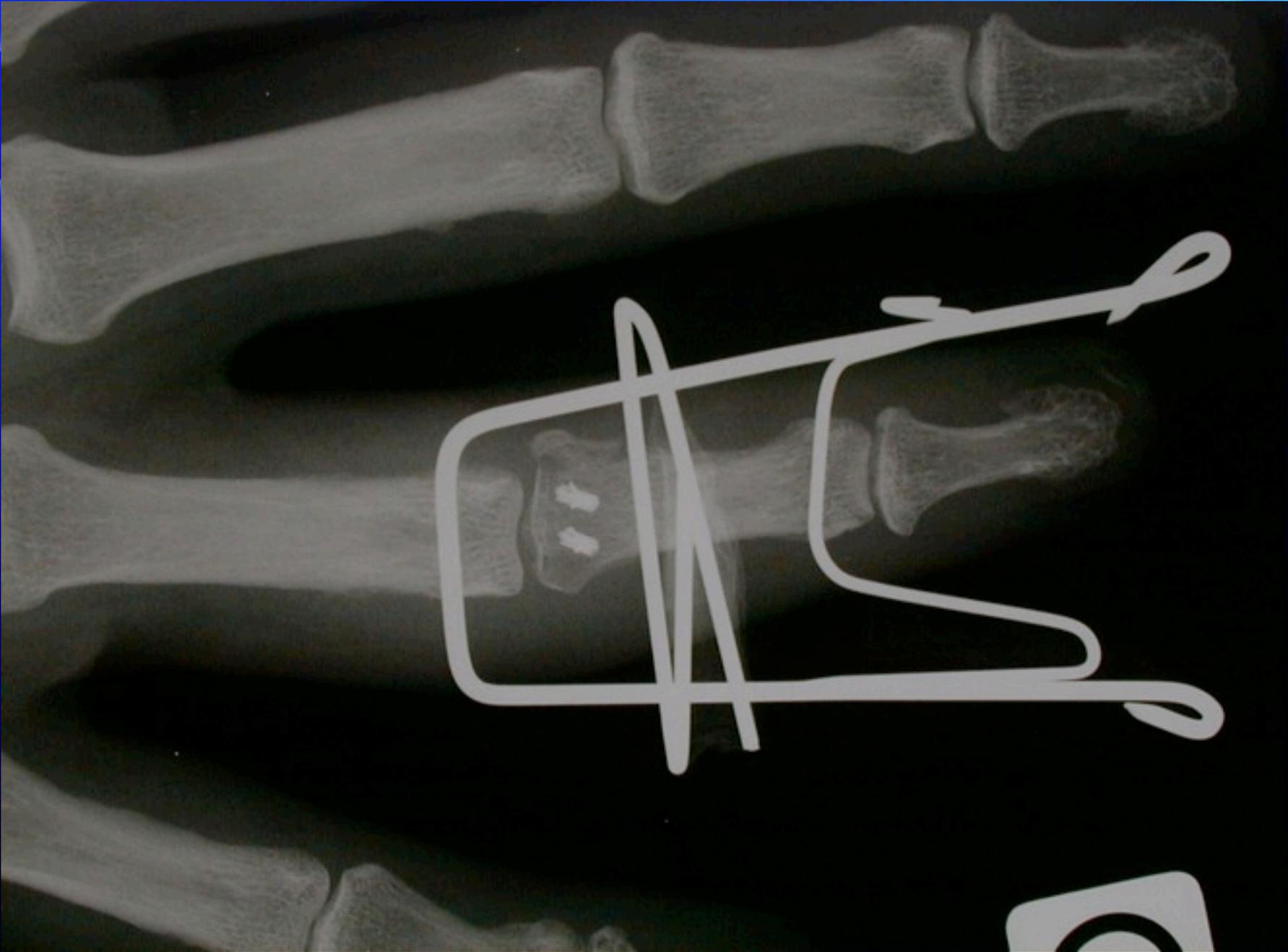

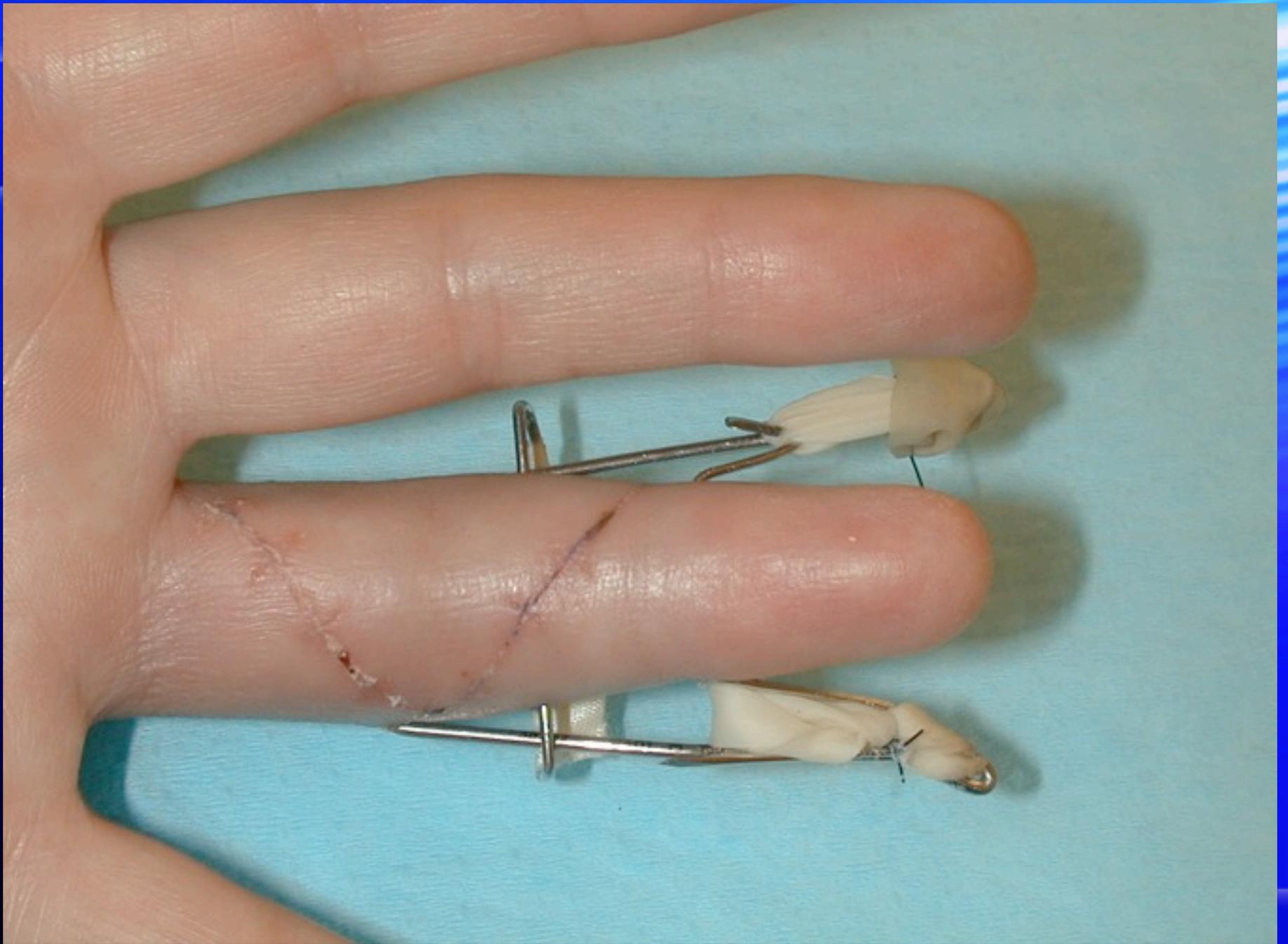

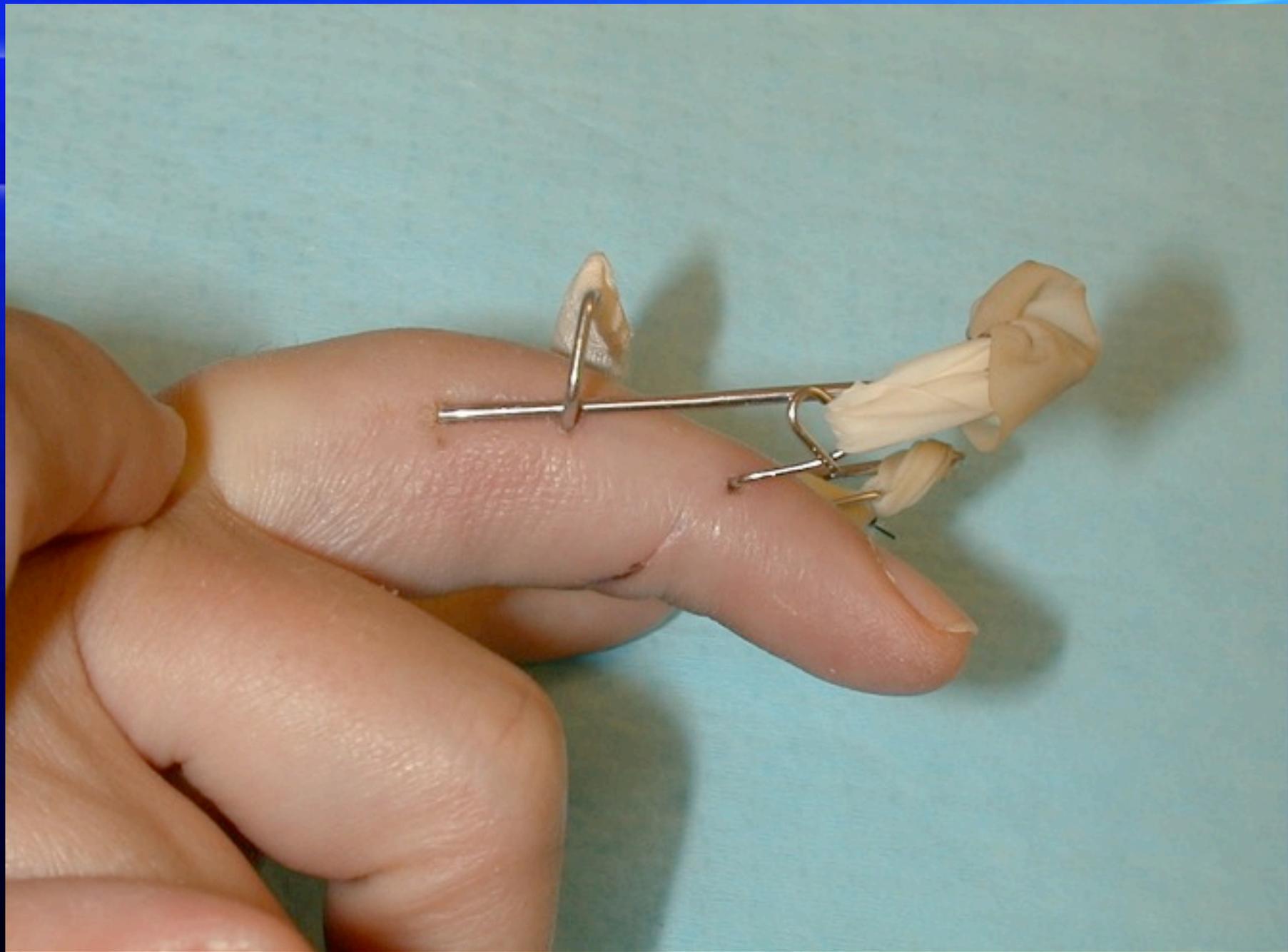

7/



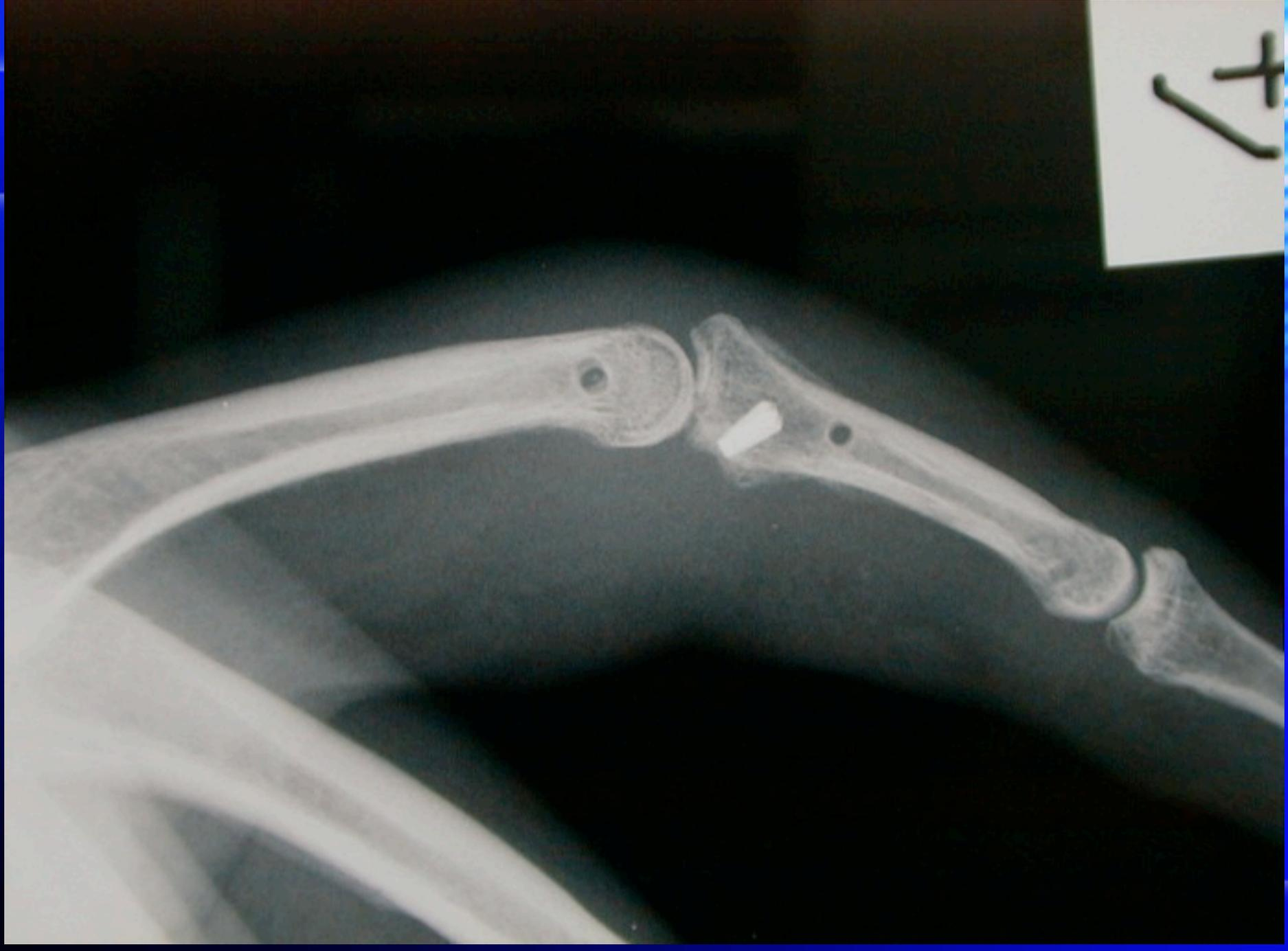

Discussion

- La place du fixateur externe dynamique dans le traitement des fractures-luxations de l'IPP
- Les astuces techniques pour le mettre en place