

Fractures diacondyliennes



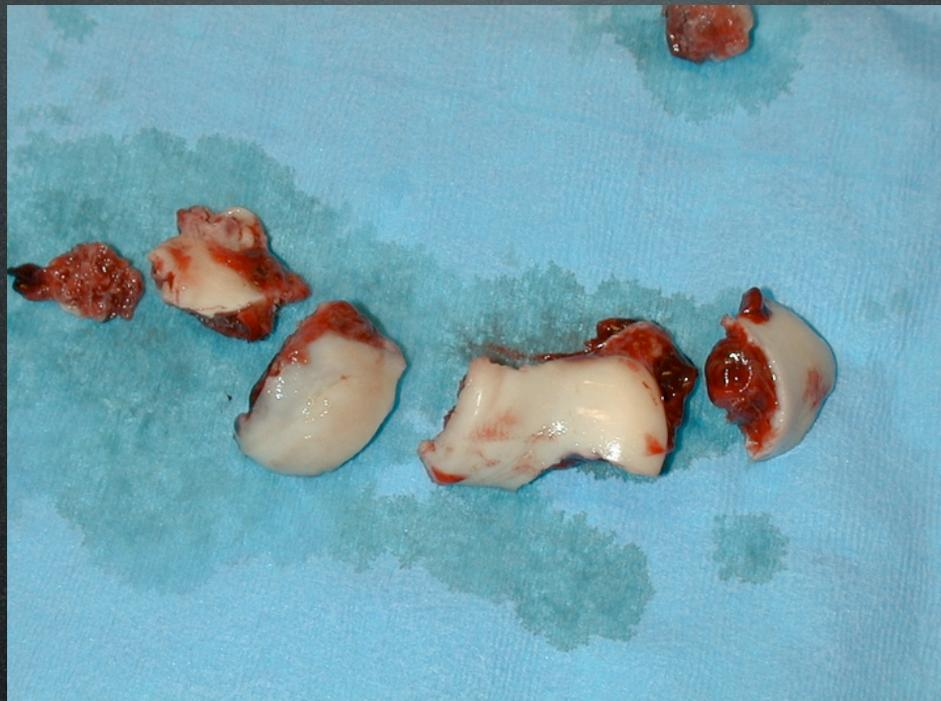

Christian Dumontier
Institut de la main et hôpital Saint Antoine

Fractures diacondyliennes

- Rares (1 % des fractures du coude)
- Diagnostic difficile (le fragment est petit et peu visible)
 - Fracture frontale du capitulum (Hahn-Steinthal)
 - Fracture ostéochondrale (Kocher-Lorenz)
- TTT chirurgical très difficile (pb de fixation du fragment)





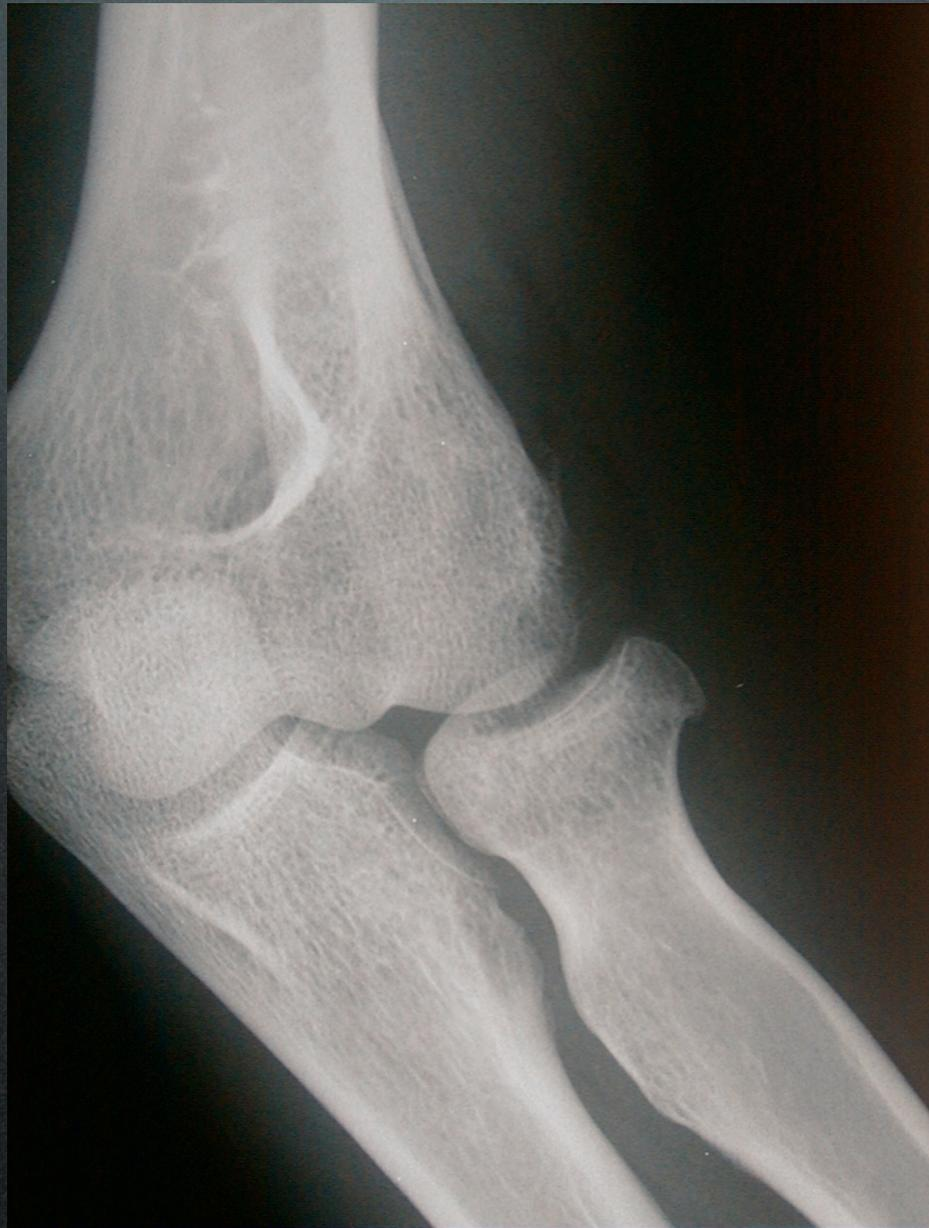

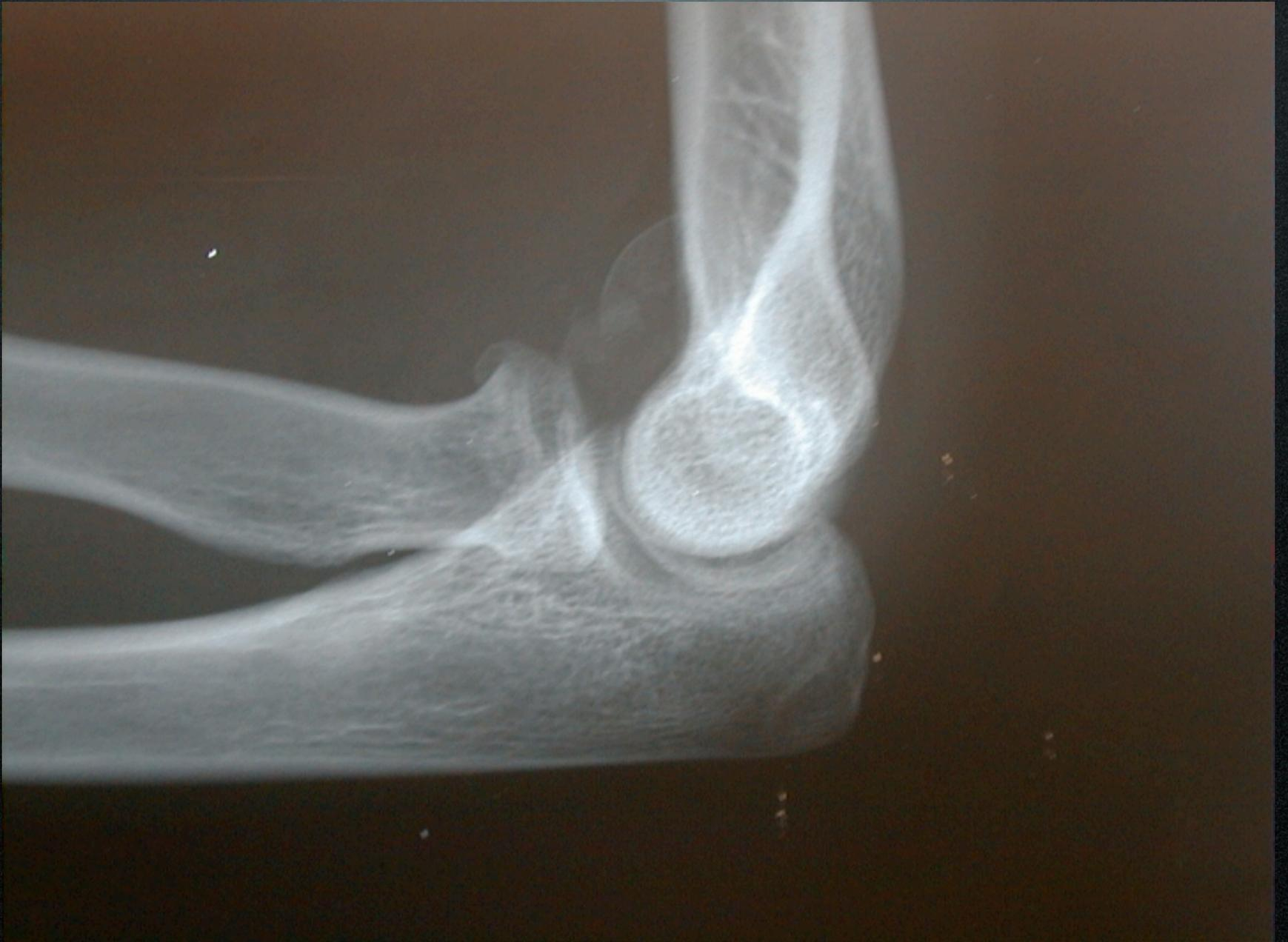

ST ANTOINE
Siemens

W3888
L3018



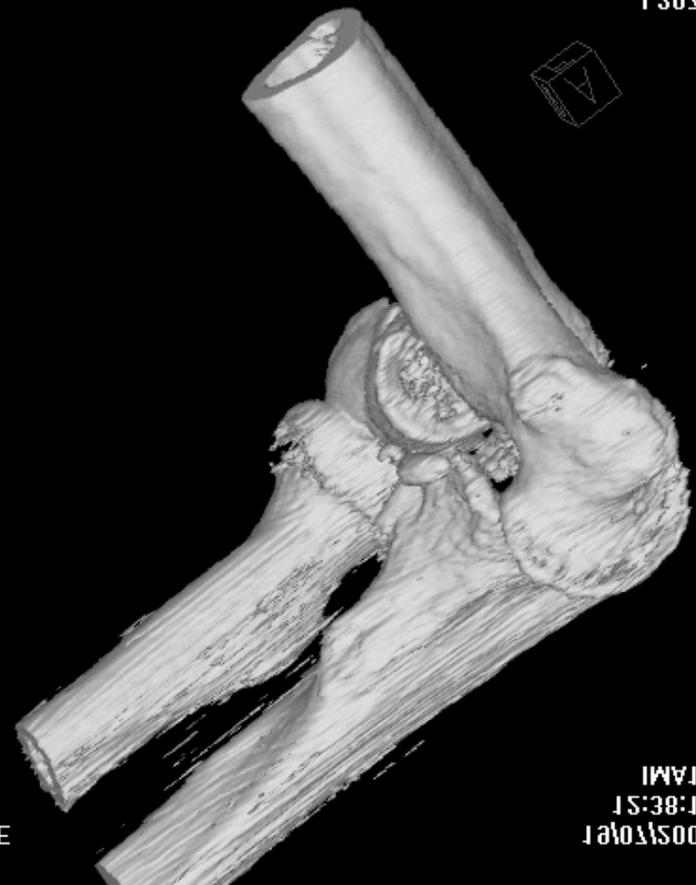

F
5004038822
STIBUK FERMANDE

POSTTYPE 1
21:38:51
3TAMI

ST ANTOINE
Siemens

W300
L300
Eb:5:000

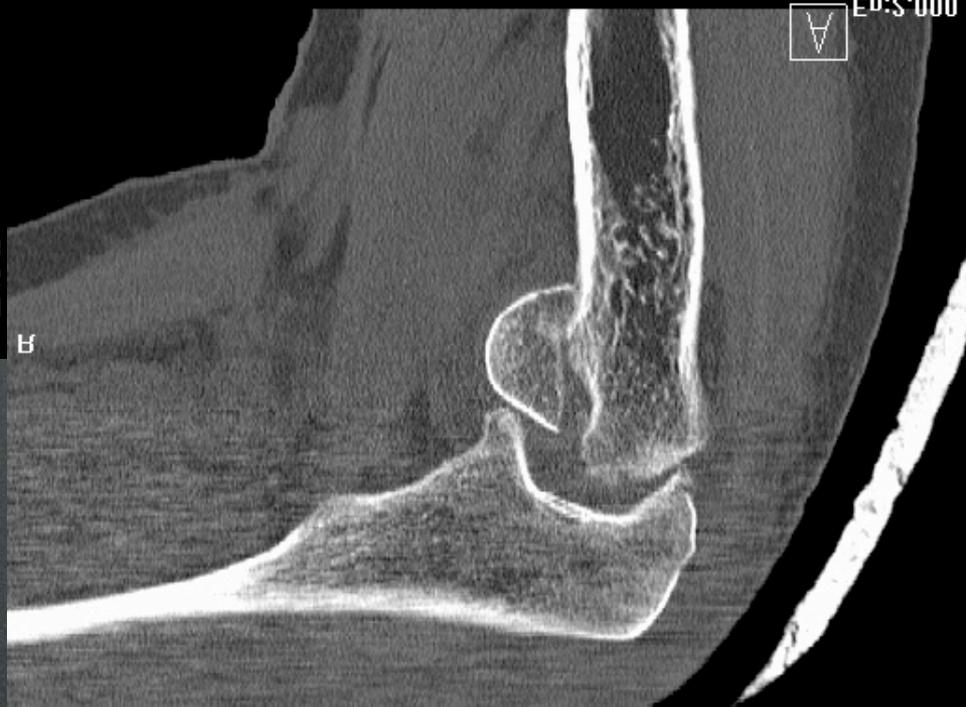

F

F
5004038822
STIBUK FERMANDE

POSTTYPE 1
21:38:51
3TAMI

H







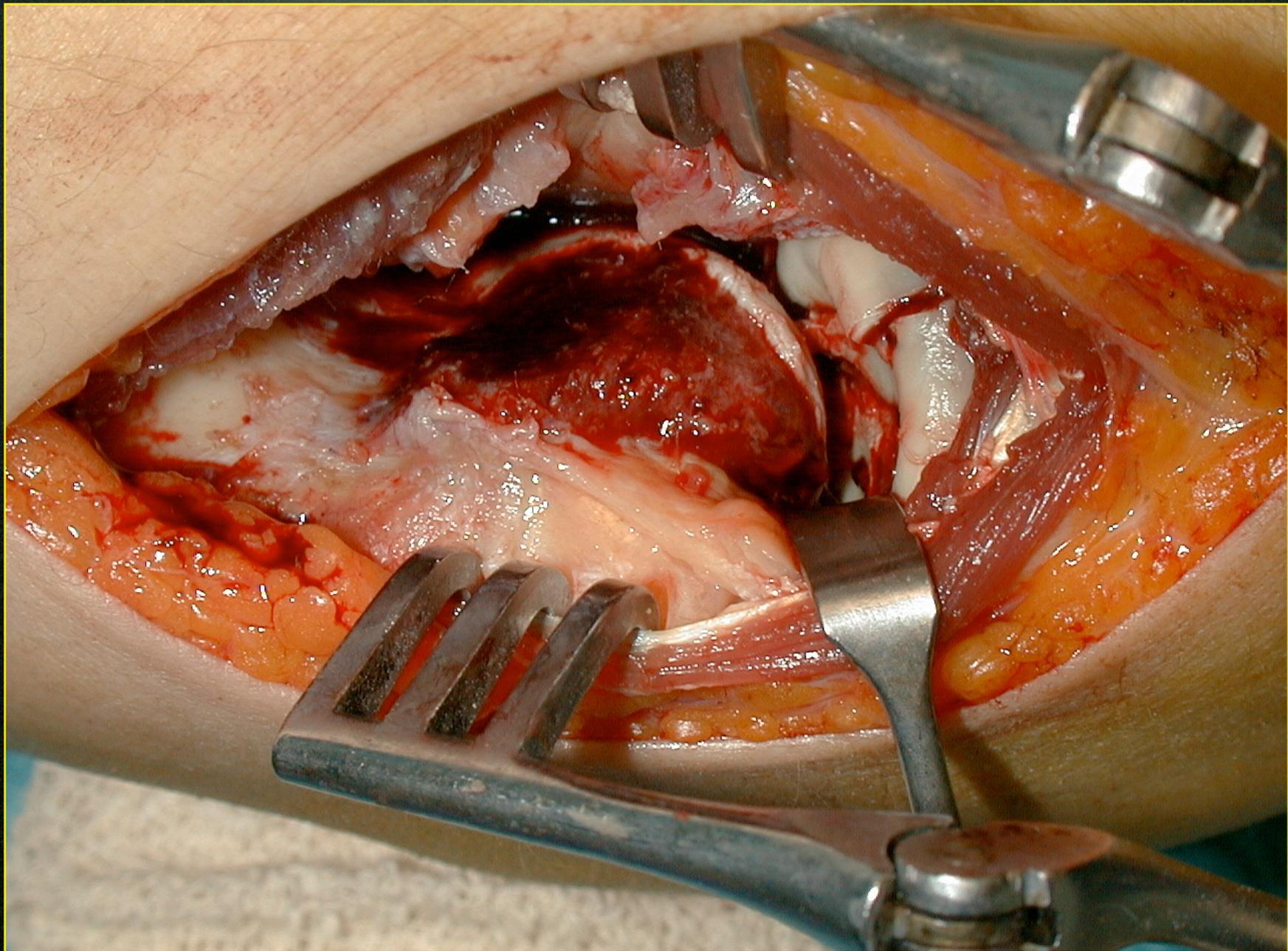

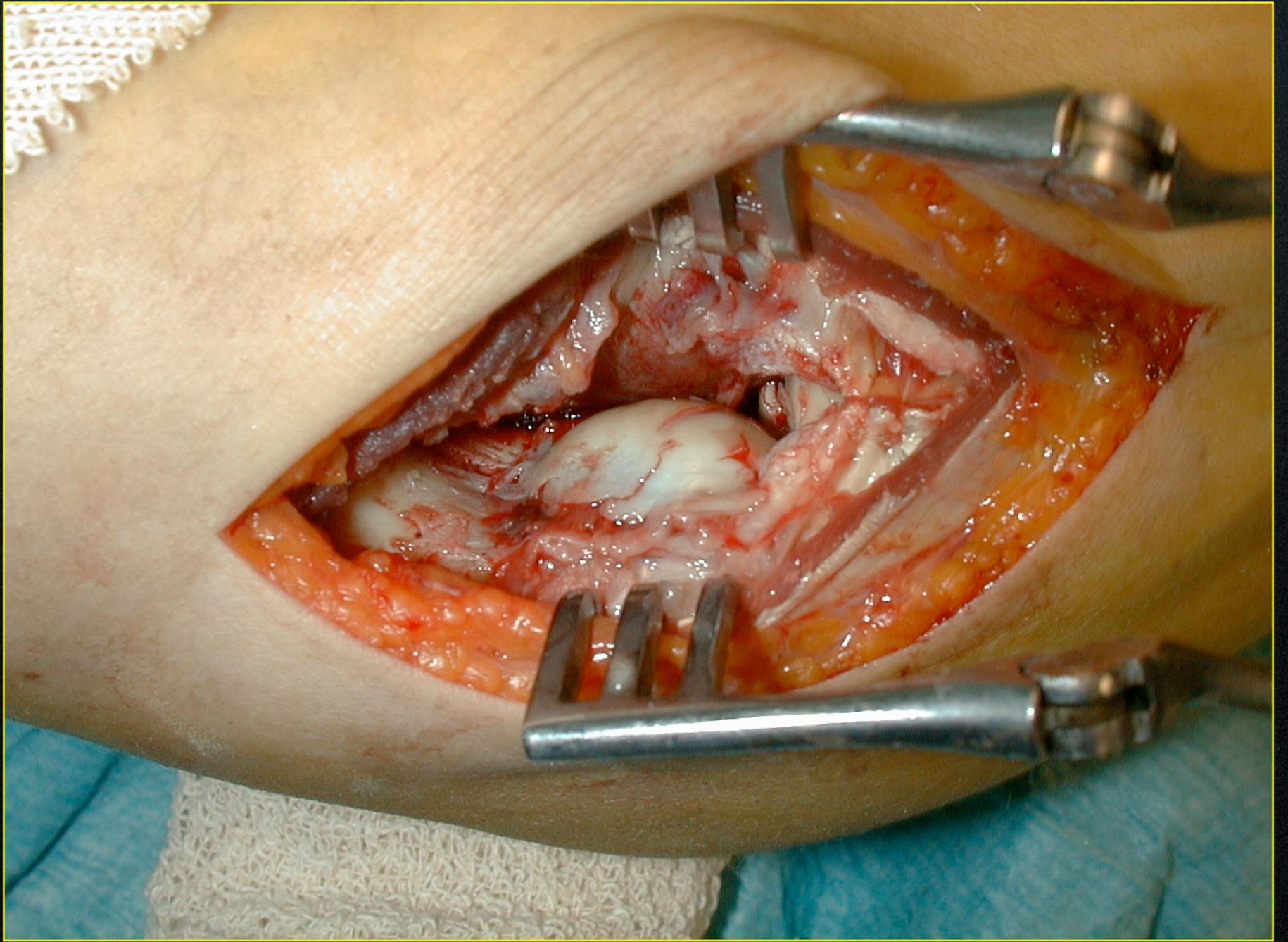

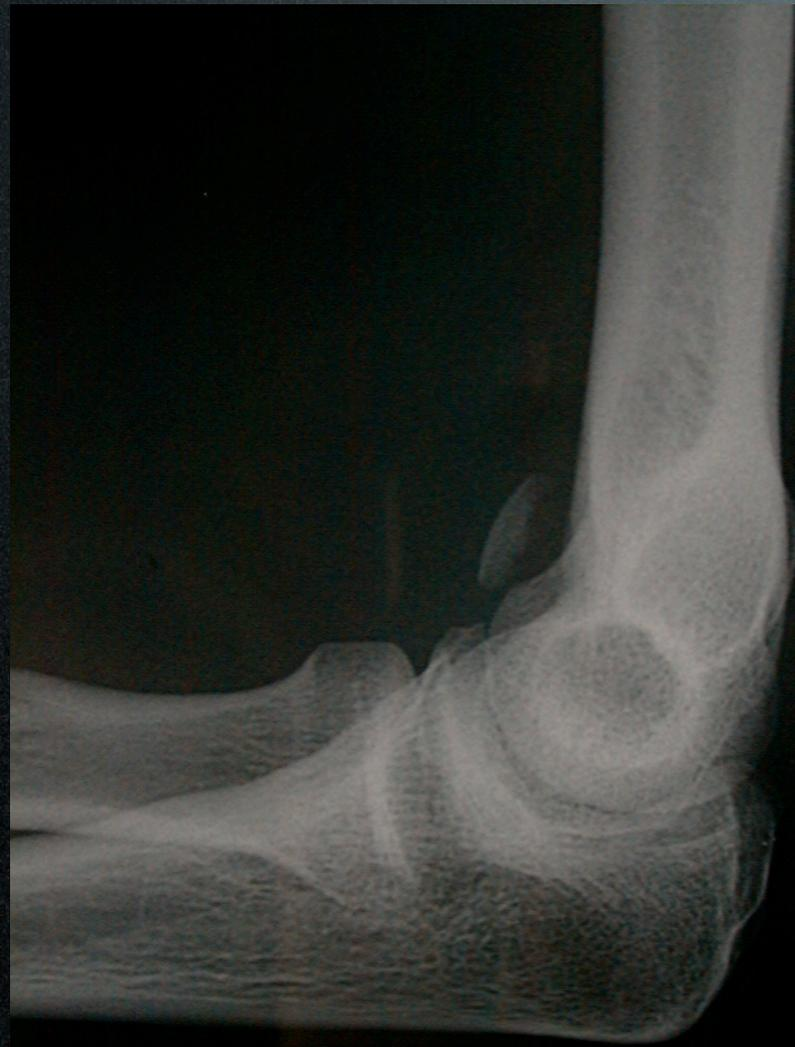

Gauche





