

COUDE
GARCHES

2007



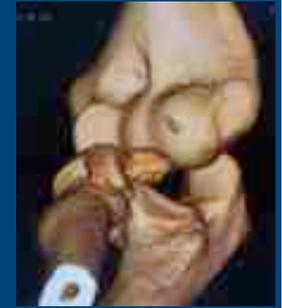

COUDE TUMORAL GENERALITES ET SPECIFICITES

Le coude représente moins de 1% des
lésions tumorales de l'appareil
locomoteur: **savoir y penser**

LES LESIONS ASPECIFIQUES BENIGNES



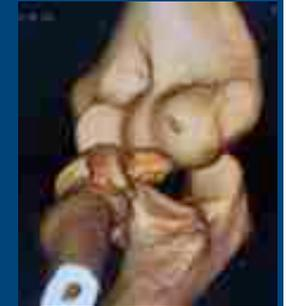

- Localisation rare mais possible de toutes les tumeurs de l'appareil locomoteur
 - Lésions bénignes osseuses et synoviales et des parties molles
 - Lipomes
 - Exostoses
 - Kystes anévrysmaux
 - Tumeurs à cellules géantes
 - Synovites villonodulaires
 - etc...

COUDE
GARCHES
2007



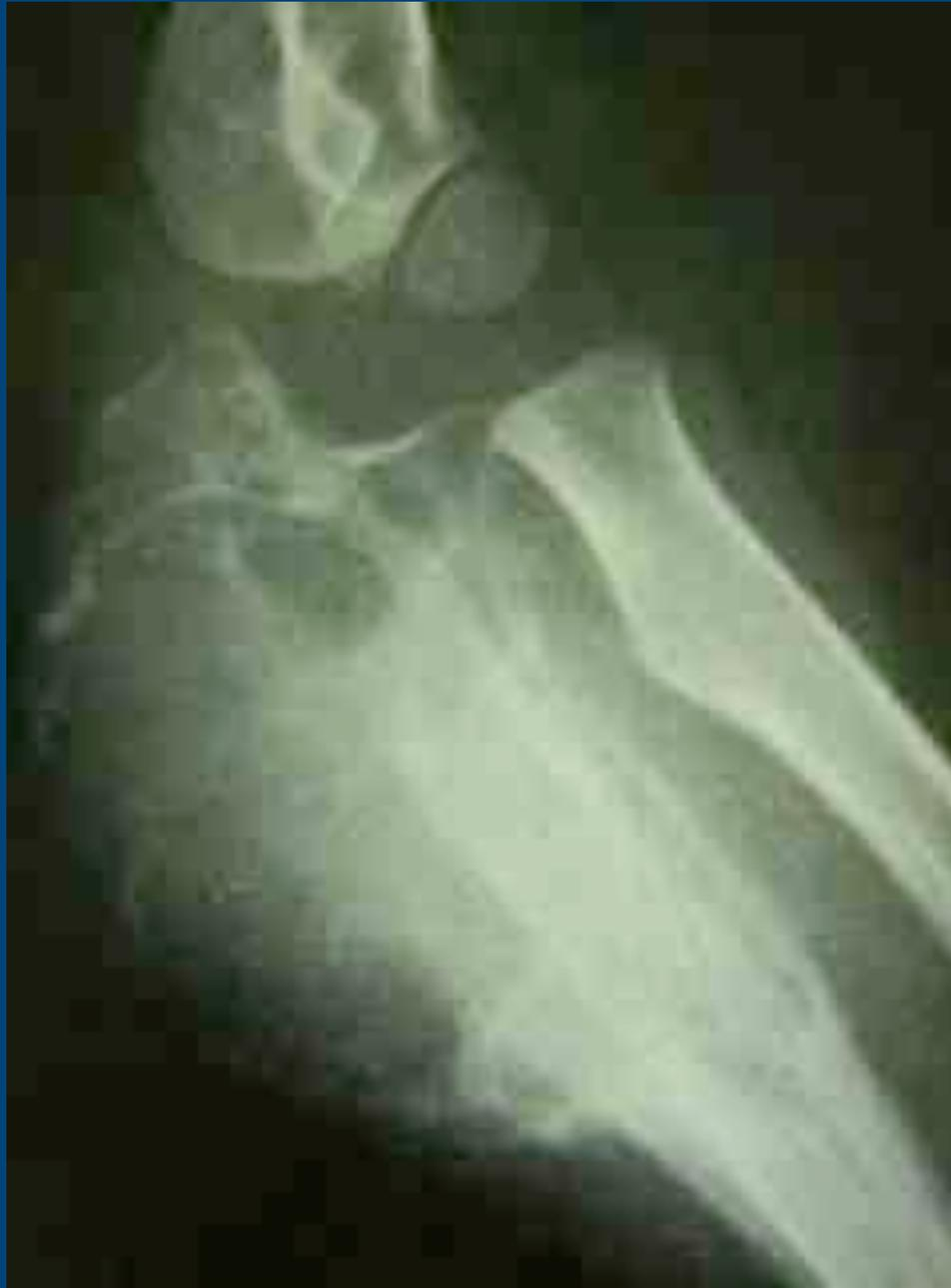

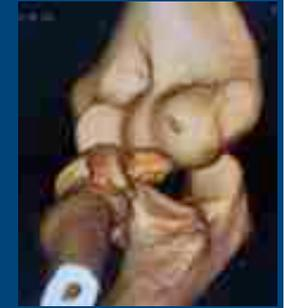

DIU main & membre supérieur - DESC

COUDE
GARCHES

2007

Tumeurs malignes primitives et secondaires



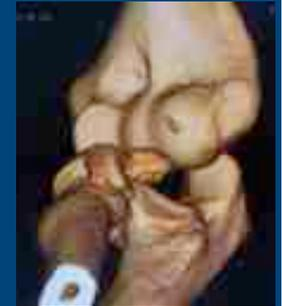

Savoir y penser selon le contexte et l'imagerie
et adapter la démarche diagnostique et
thérapeutique : au coude comme dans
l'ensemble de la pathologie tumorale,
importance de la biopsie

Limite des possibilités d'exérèse avec
conservation de la fonction

COUDE
GARCHES

2007

Les Lésions Spécifiques

L'osteochondrome



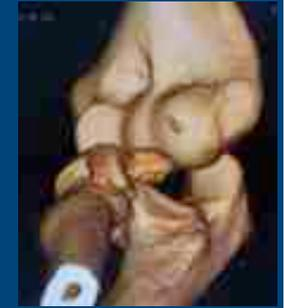

- Fréquent et susceptible de retentissement mécanique sur la fonction
- Chirurgical quand il est symptomatique



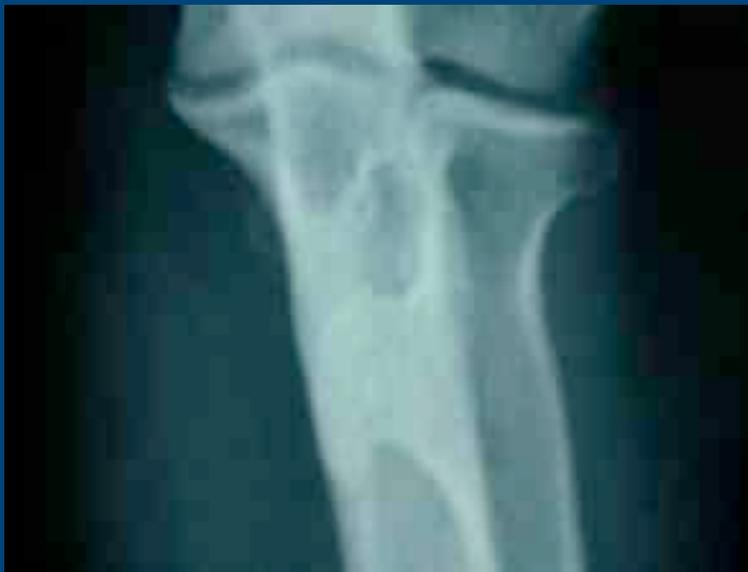

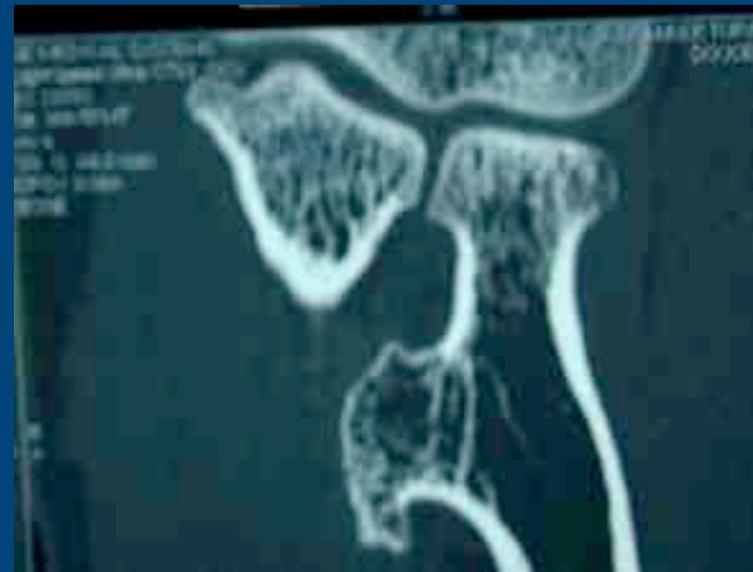

Les Lésions Spécifiques

Chondromatose synoviale



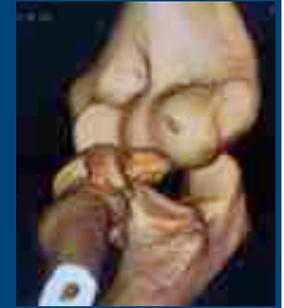

- Du chondrome isolé à la synovite productive exubérante
- L'imagerie d'extension: CE opaques ou radio-transparents
- Geste limité, arthroscopique, ou synovectomie extensive
- Le risque de récurrence...

COUDE
GARCHES

2007



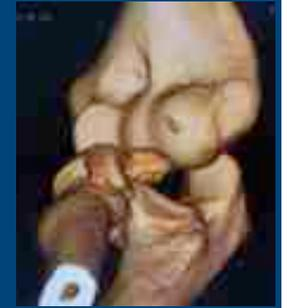

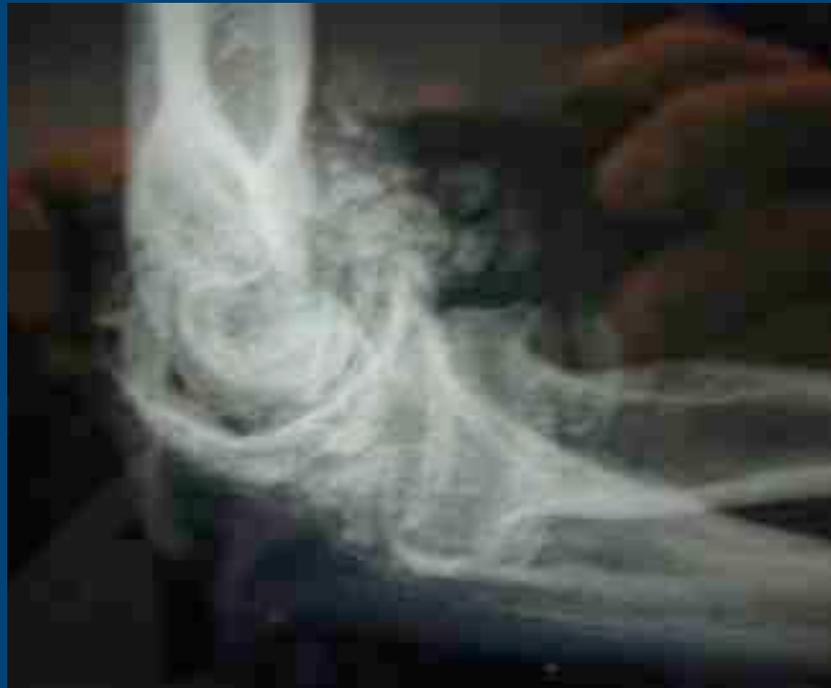

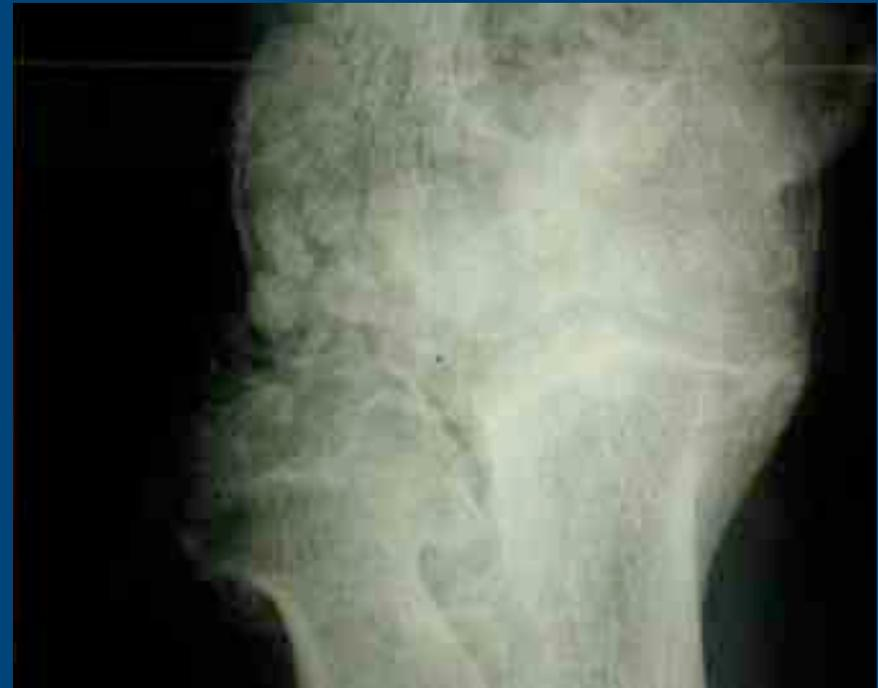

COUDE GARCHES

2007



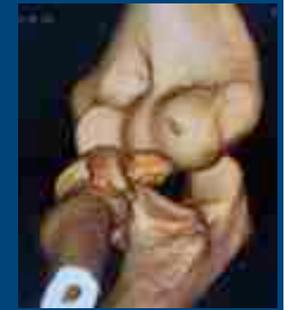

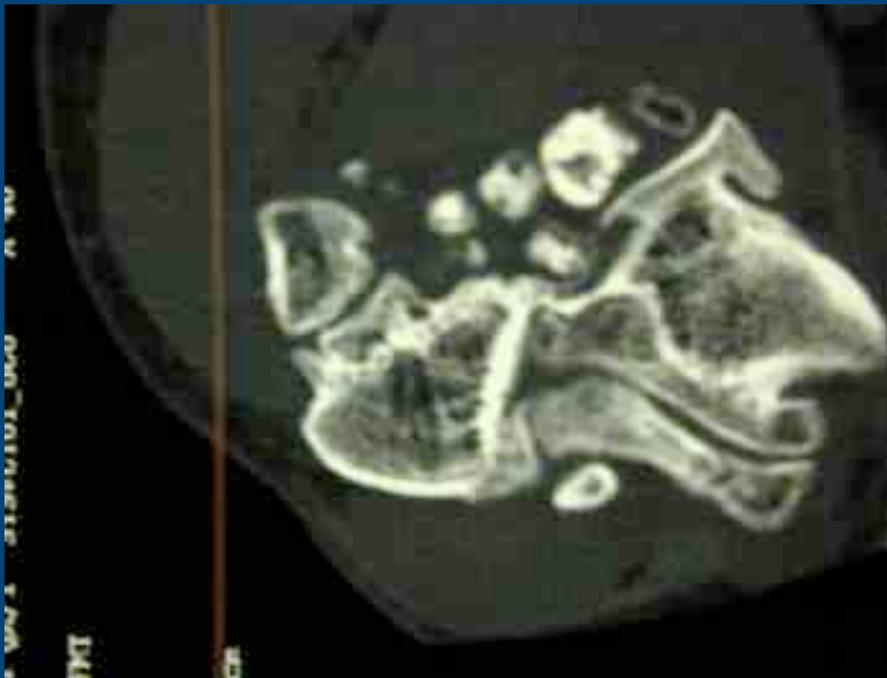

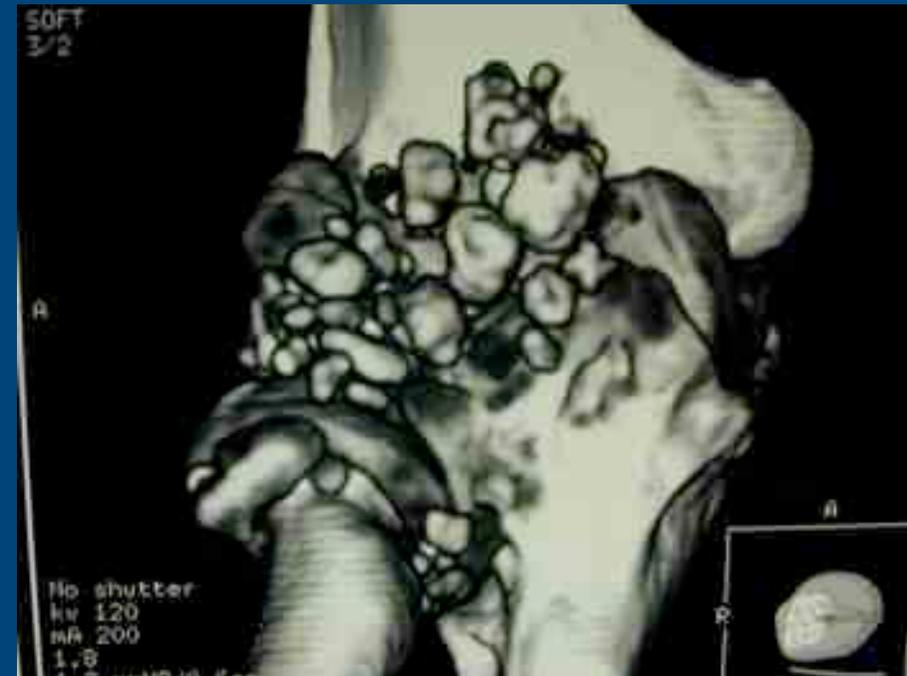

COUDE
GARCHES

2007



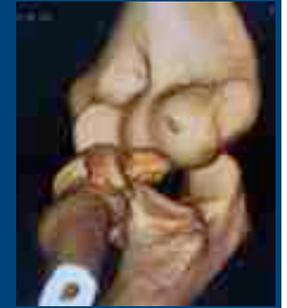

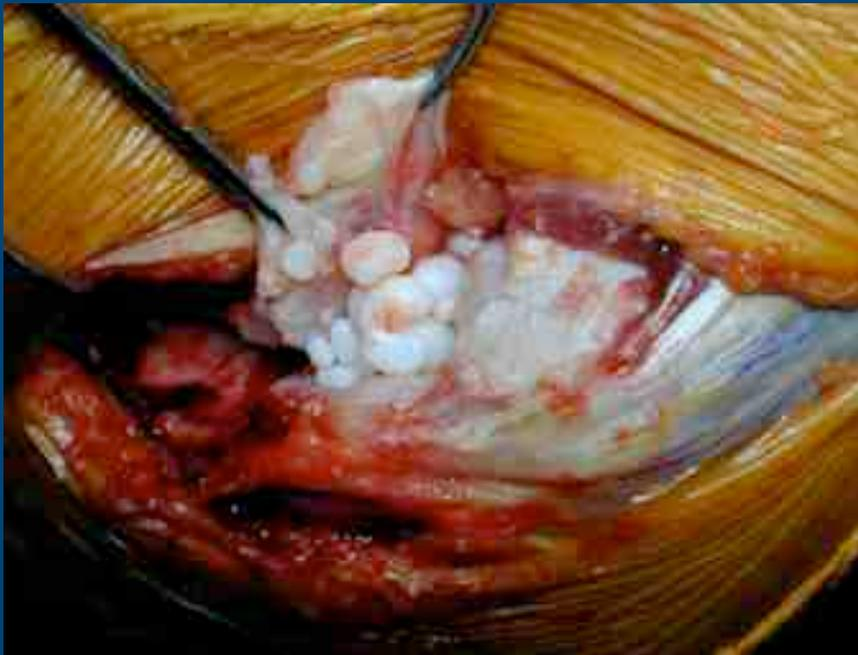

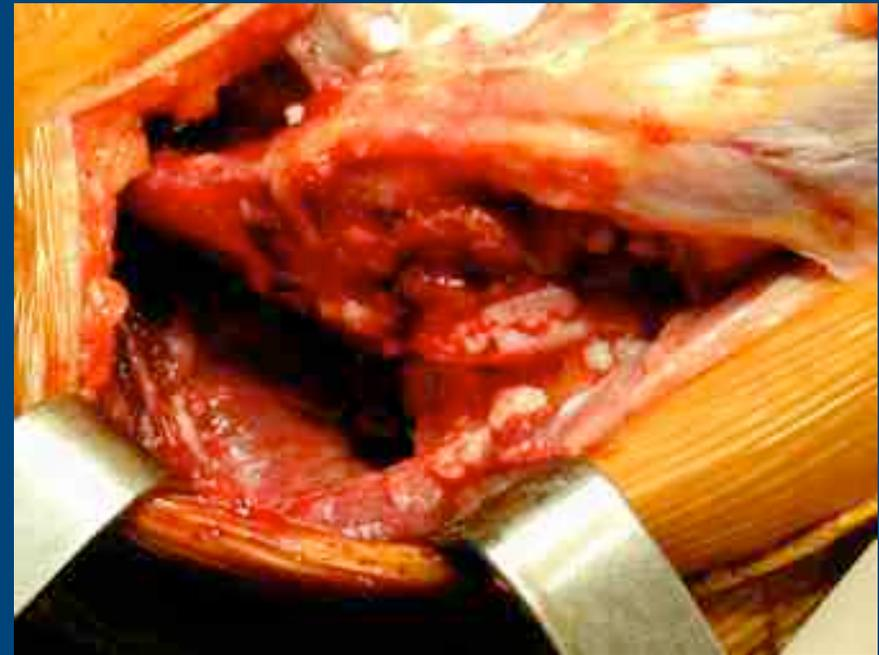

COUDE
GARCHES

2007



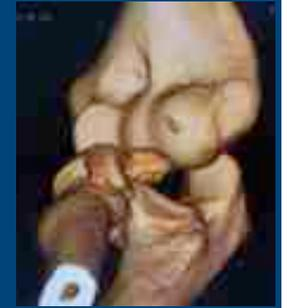

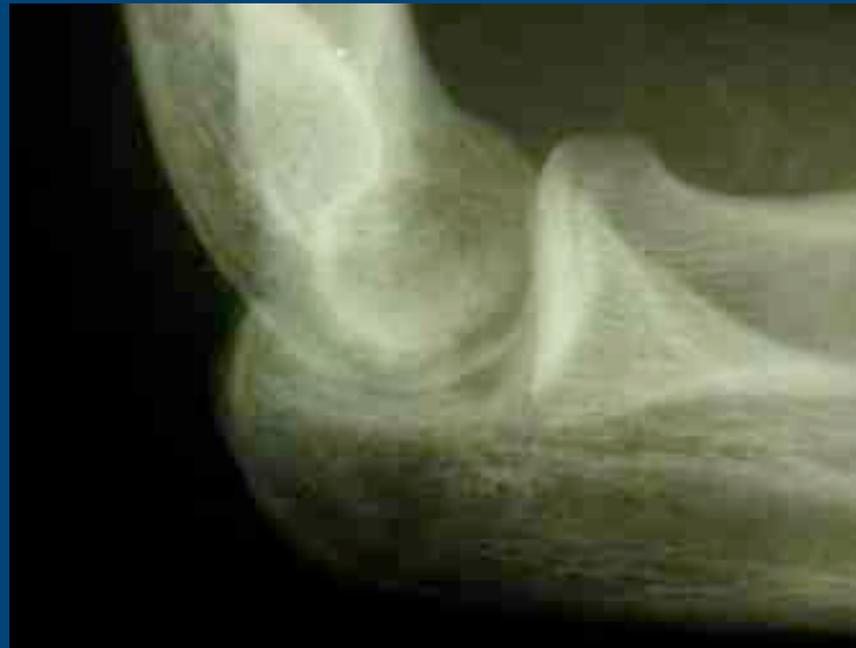

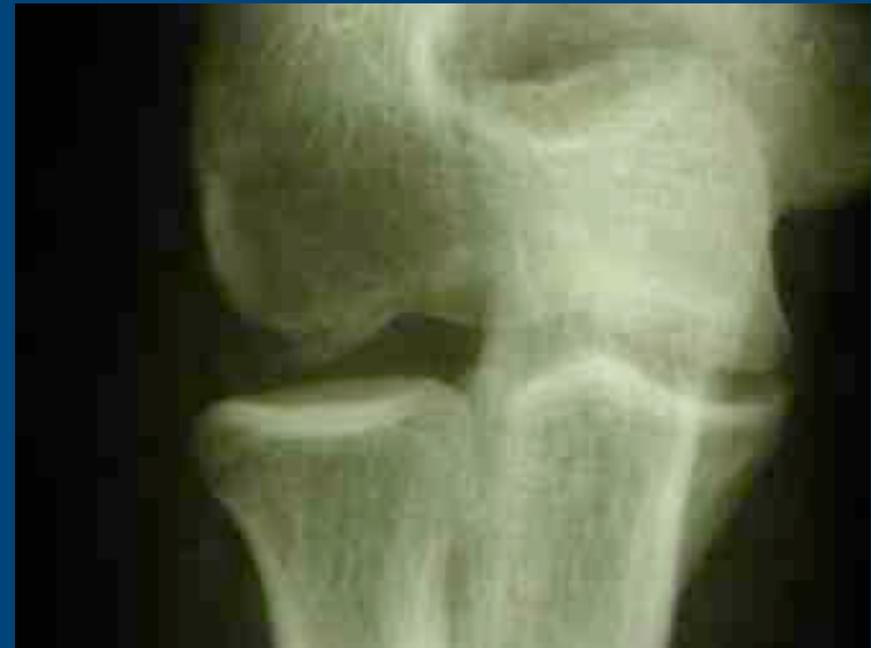

Les Lésions Spécifiques

Ostéome ostéoïde



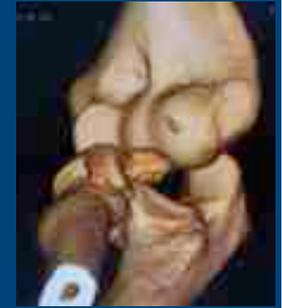

- Les tableaux cliniques trompeurs
 - Douleurs projetées
 - Coude raide « nu »
- Savoir orienter l'itinéraire d'imagerie
 - Scintigraphie et scanner

COUDE
GARCHES

2007



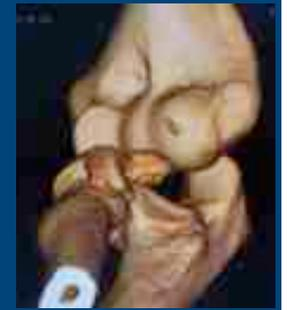

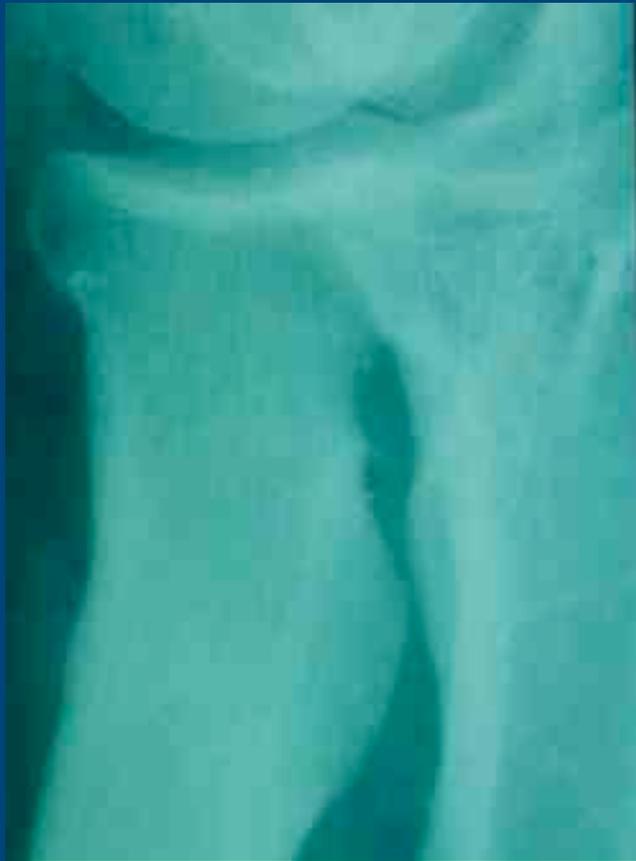

COUDE
GARCHES
2007



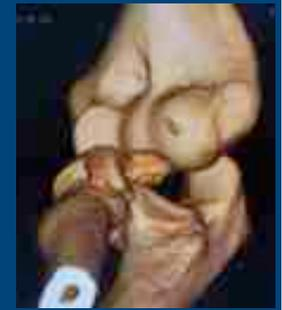

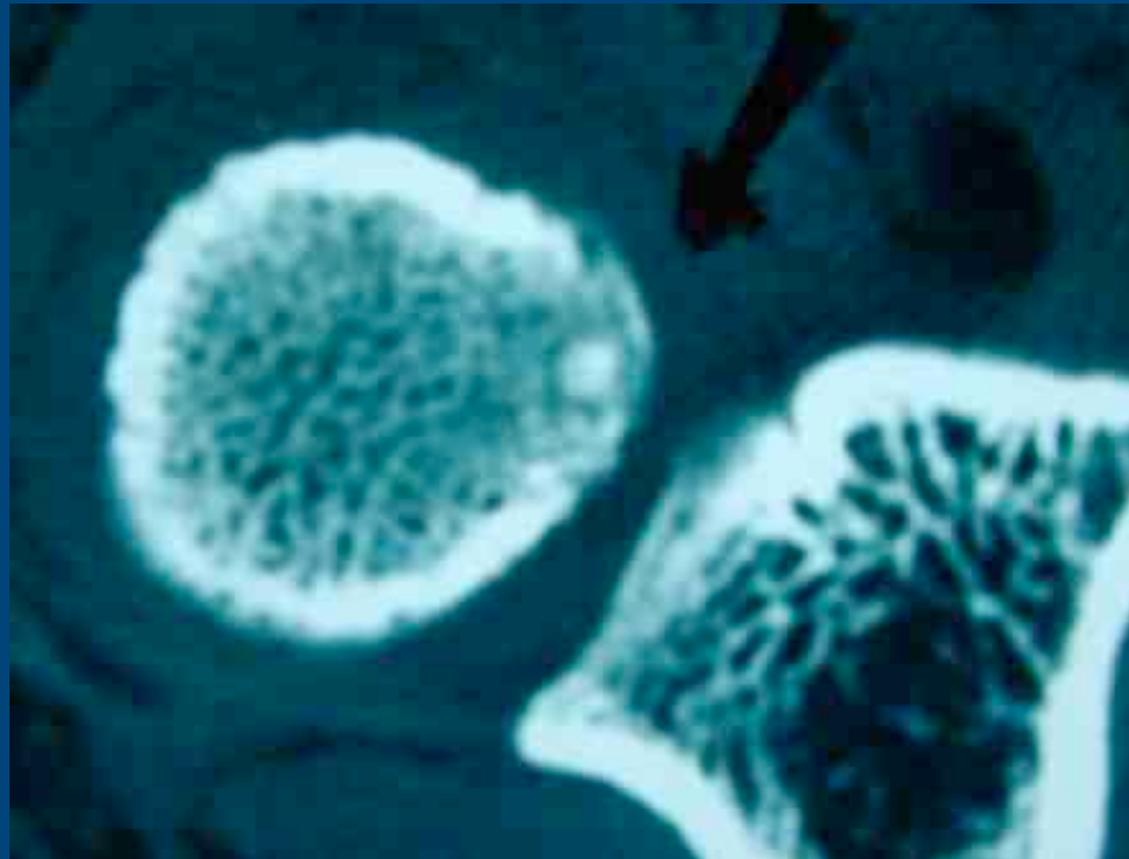

DIU main & membre supérieur - DESC

COUDE
GARCHES

2007



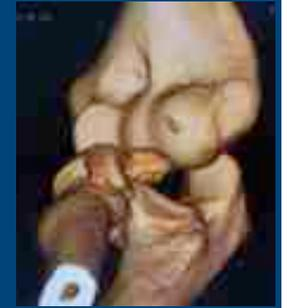

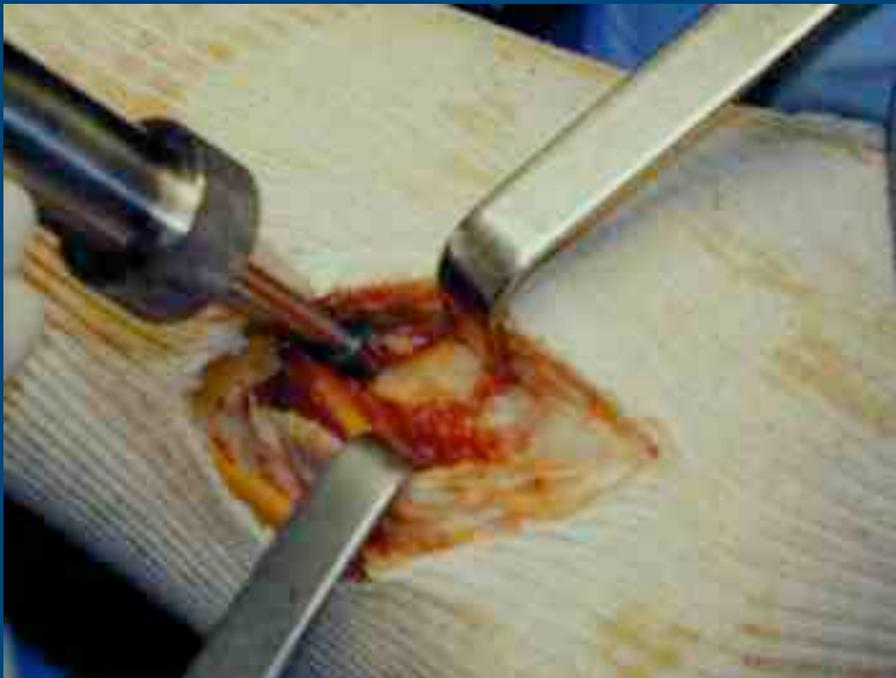

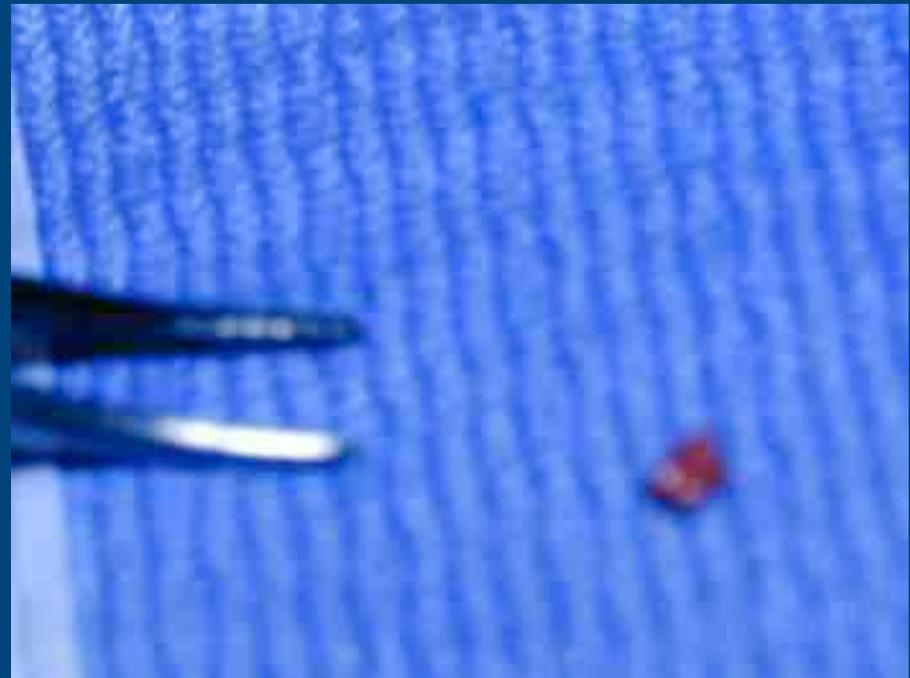

COUDE
GARCHES

2007

Le coude peut être le siège de toutes les tumeurs de l'appareil locomoteur

